GENIPSO 2016
Tutoriel

TUTORIEL Psoriasis Génital pour les investigateurs de GENIPSO

Et le groupe IDIST

Comité de Pilotage
Dr Sandra Ly (investigateur coordinateur)
Pr Marie Beylot-Barry, Pr Olivier Chosidow , Dr Jean-Noël Dauendorffer, Pr Nicolas Dupin,
Dr Micheline Moyal-Barracco, Pr Marie-Aleth Richard , Dr Emilie Sbidian.

GENIPSO 2016
Tutoriel

Société Française de Dermatologie

Diagnostic clinique du psoriasis génital chez l'homme

Diaporama réalisé par

Jean-Noël Dauendorffer et Nicolas Dupin

REV
Réflexions En Vulvologie

M ida
société française de dermatologie

GRPso
Groupe de Recherche sur le Psoriasis

Rappel anatomique



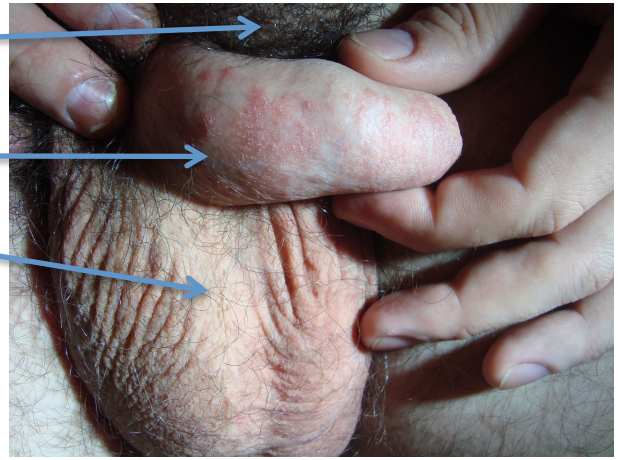
Gland

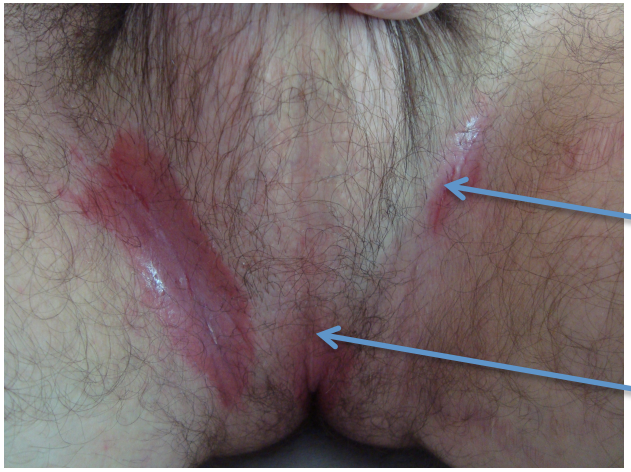
Prépuce

Pubis

Fourreau

Scrotum





Plis inguinaux

Périnée

Comment photographier ?

1- Vue du pubis, du scrotum et du pénis (décalotté si non circoncis)



2- Vue des plis inguinaux et du périnée (+/- anus)

demander au patient d'écarter les cuisses et de maintenir le scrotum vers le haut



GENIPSO 2016
Tutoriel

Aspects cliniques du psoriasis génital

Plaques bien limitées érythémato-squameuses





Plaques bien limitées érythémateuses







Plaques bien limitées érythémateuses





Erythème squameux mal limité



Erythème mal limité



Pustules



Micropapules





Psoriasis péri-génital



Pli inguinal

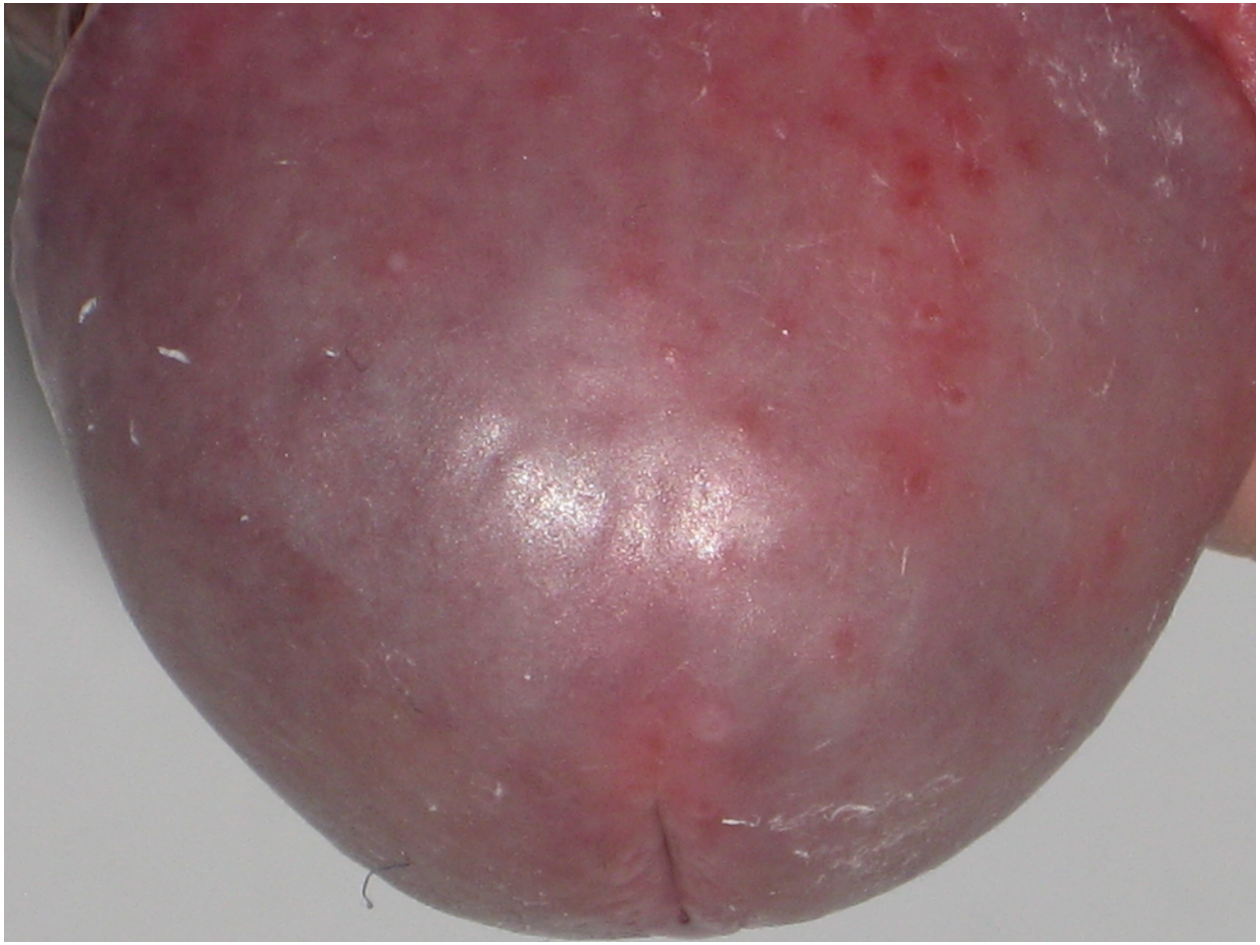


Pli interfessier

GENIPSO 2016
Tutoriel

Diagnostics différentiels

Candidose



GENIPSO 2016
Tutoriel

Syndrome de Fiessinger Leroy



GENIPSO 2016
Tutoriel

Eczéma de contact





Dermatite atopique



Lichen plan





Lichénification



GENIPSO 2016
Tutoriel

Maladie de Bowen

